

POSICION ANATOMICA

- Cuerpo en levitación
- Brazos y piernas extendidas
- Manos y pies en supinación



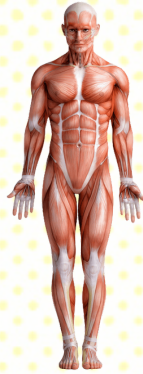

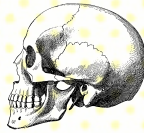

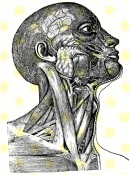

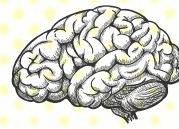

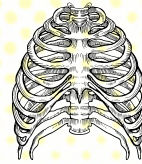

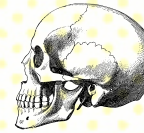

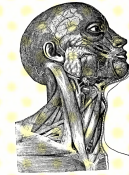

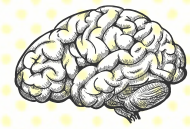

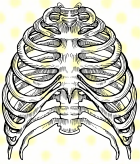

PLANOS/CORTES ANATOMICOS

Son líneas imaginarias que dividen al cuerpo o a estructuras anatómicas para facilitar nuestro estudio.



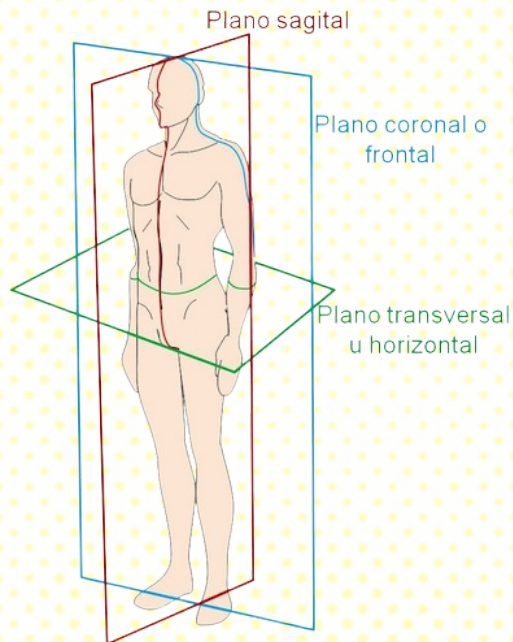

**SUMATE AL GRUPO DE
WHATSAPP PARA
PREPARAR LA MATERIA
JUNTES**

**¡PREPAREMOS
ANATO
JUNTES!**



PUNTOS DE UBICACION

Importantes para el vocabulario anatomico. Sirven de referencia entre estructuras del cuerpo.



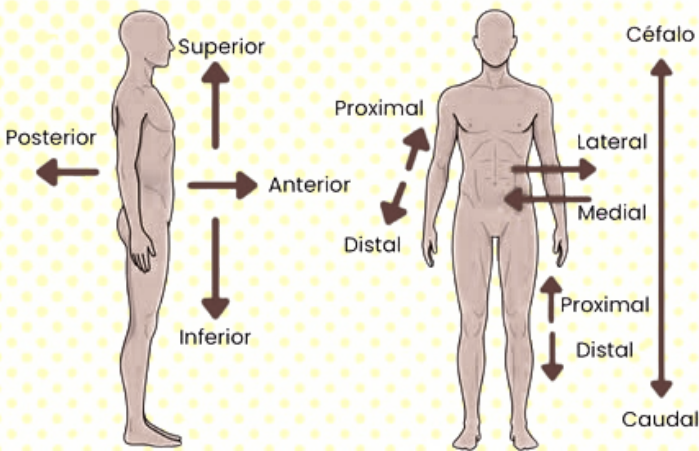

EJES ANATOMICOS

- **Transversal:** atraviesa al cuerpo de un lado al otro. Movimientos de flexión y extensión
- **Longitudinal:** atraviesa al cuerpo de arriba a abajo. Movimientos rotacionales
- **Sagital:** atraviesa al cuerpo de atrás hacia adelante. Movimientos de abducción y Aducción

ANATOMIA CRANEO Y CARA

NEUROCRANEO

FRONTAL, PARIETALES, TEMPORALES, OCCIPITAL, ESFENOIDES Y ETMOIDES



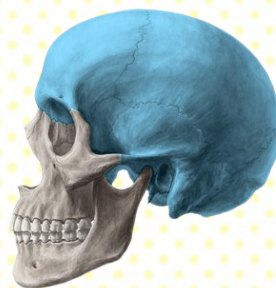

VISCEROCRANEO

MAXILAR SUPERIOR, MANDÍBULA, CIGOMÁTICOS, NAALES, PALATINOS, VOMER, CORNETES INFERIORES



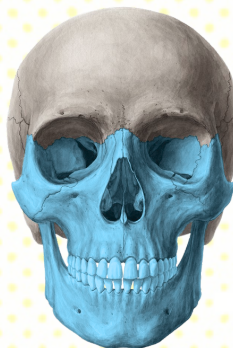

SUTURAS CRANEALES

Son uniones fibrosas que conectan los huesos del cráneo. Marcan la unión entre los huesos, el crecimiento y cierre de las fontanelas craneales



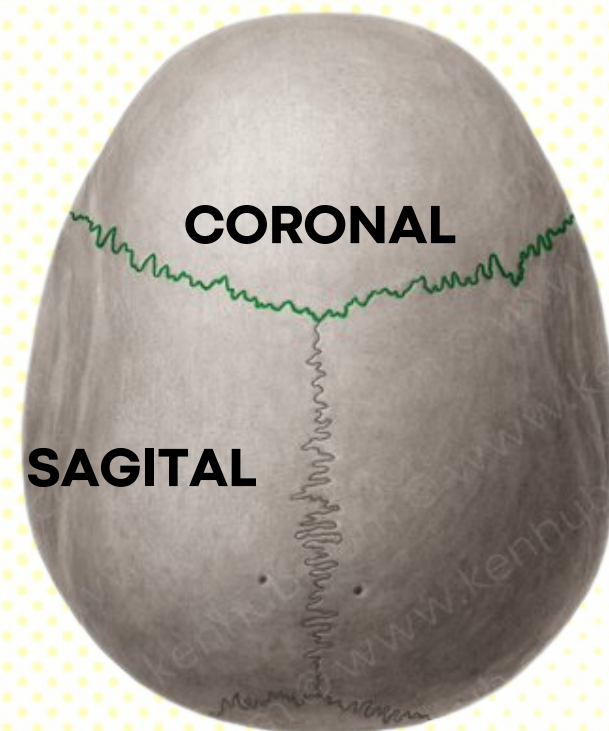

LAMBDOIDEA