FARINGE

Dividida en:

- Nasofaringe
- Orofaringe
- Laringofaringe



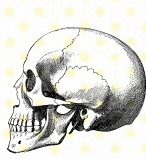

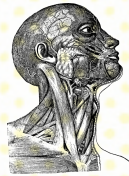

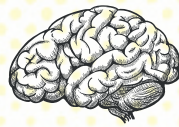

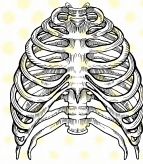

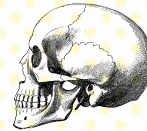

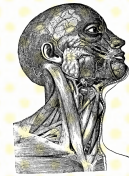

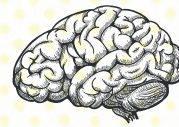

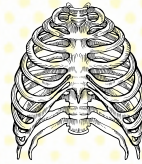

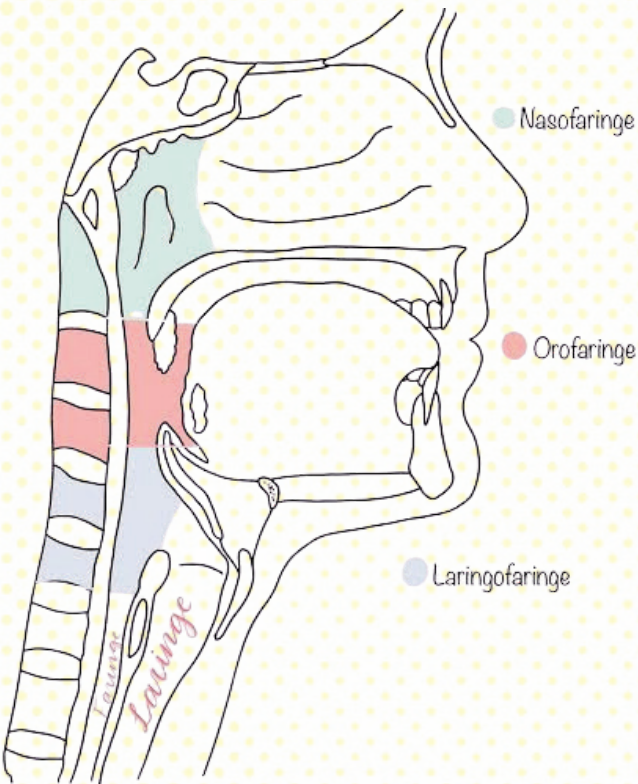

Tiene músculos

Constrictores: Superior, medio e inferior.

Elevadores: Estilofaríngeo, palatofaríngeo, salpingofaríngeo

¿Ya te sumaste al grupo de whatsapp?

Sumate y preparemos la materia juntos

¡Preparemos anato juntos!



HUESO HIOIDES



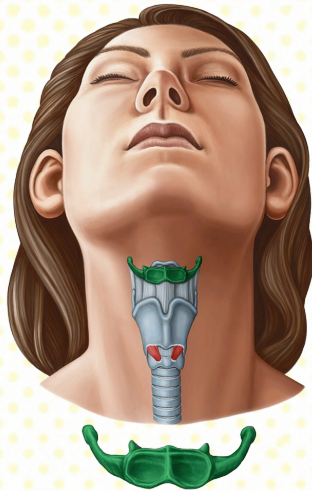

Músculos suprahioides

- Digástrico
- Milohioideo
- Genihioideo
- Estilohioideo

Elevan hioides.

Músculos infrahioides

- Omohioideo
- Esternohioideo
- Esternotiroideo
- Tirohioideo

Descienden hioides.

**RECORDA! NO SE ARTICULA
CON NINGUN OTRO HUESO**



LARINGE

Compuesta por: músculos,
ligamentos, hueso, articulaciones y
cartílagos pares e impares

CARTILAGOS IMPARES



C. Epiglotico

C. Tiroides

C. Cridoides

CARTILAGOS PARES



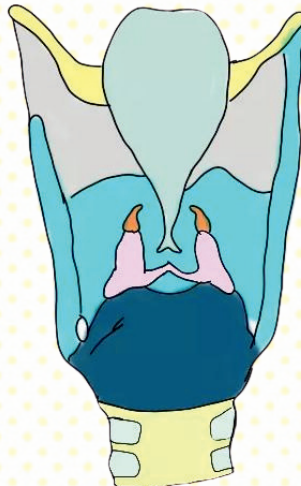

C. Aritenoides

C. Corniculados

C. Cuneiformes

LARINGE DIVIDA EN 3 NIVELES

TOMANDO DE REFERENCIA A
LA GLOTIS

